



حالة سريرية

اشراف
الاستاذ الدكتور
حسين شعبان

د. مهند عريو
دراسات عليا
جراحة صدرية



» المريض : ي طر

» الجنس : انثى

» العمر : 28 سنة

» السكن : حمص

» العمل : ربة منزل

» العادات : غير مدخن





الشكوى الرئيسية

▶ زلة تنفسية + اقياعات





القصة المرضية

- » منذ سنة زلة تنفسية مع ألم صدري ضاغط يزداد بعد الطعام
- » منذ أسبوع غثيان و اقياءات طعامية
- » وهن عام و سوء حالة عامة
- » لا حرارة - لا سعال - لا نفث دم
- » تذكر المريضة منذ سنة قصة حمل اوژان ثقيلة





المواعيق

» المرضية : لا يوجد

» الجراحية : قيصرية ثلاث مرات اخرها منذ اربع سنوات

» الدوائية : لا يوجد

» التحصية : لا يوجد





الفحص السريري

- الرأس و العنق : ضمنن الطبيعي
- الصدر : خشونة اصوات تنفسية في الصدر الايسر
- البطن : لين متنفس
- القلب و الاوعية الدموية : S1-S2 منتظم -لا نفخات مسموعة -
- النبض المحيطي مجسوس
- الجهاز العصبي : لا اعراض عصبية
- الاطراف : لا ورمات - لا تقيط اصابع - لا نزوف نمشية



العلامات الحيوية

الضغط : 70 / 110 ▶

النبض : 90 ▶

الحرارة : 37 ▶

الأكسجة : 95% ▶



صورة الصدر البسيطة



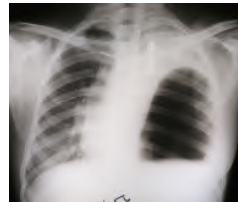

الطبيقي المحوري





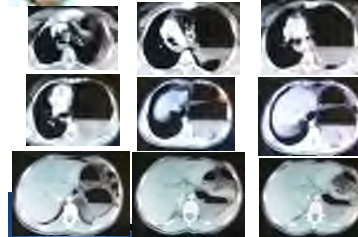

الطبيقي المحوري





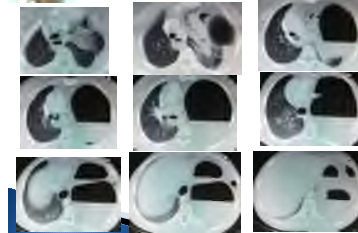

» قبلت المريضة في المشفى

NPO »

» تم تركيب **NGT**

» سوائل وريدية





وظائف الرئة

FEV1 : 1.1 ▶

FVC : 1.38 ▶





تتظير هضمي علوي

» المري : تقرح سطحي فوق الوصل ب 5سم سطحي

» الفؤاد : فتق حجابي 3 سم

» المعدة : طبيعية

» البواب : مفتوح

» فتق حجابي انزلاقي 3 سم





ايكو بطن و حوض

» احتقان في الوريد الكبدية

» ضغط و دفع للطحال غالبا من افة فوق الحجاب

» توذم في جدار المرارة

» سائل حر في جوف البريتوان قليل الكمية

» باقي الموجودات طبيعية





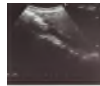

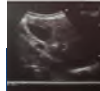

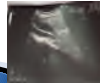

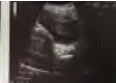

تحاليل مخبرية

CBC				ABGs
W : 9	ALT : 42	Na : 141	PT : 68%	PH : 7.46
N : 82	AST : 31	K : 3.9		PaCO2 : 28
HB : 10	UREA : 27			PaO2 : 84
HT : 30	CR : 0.6			HCO3 : 20
PLT : 216	Glu : 70			SaO2 : 97%



العمل الجراحي المقترح ???





العمل الجراحي : 2019-12-3

تخدير عام - فتح صدر جانبي ايسر- وجد الطحال و المعدة و الثرب و
جزء من الكولون في الصدر الايسر تم الوصول للحجاب الحاجز الذي
وجد متمزقا في قسمه العضلي - اعيدت الاحشاء البطنية الى مكانها في
البطن -مفجر ZZ في البطن - اصلاح الحجاب الحاجز بخيوط
برولين -فك العزل فانتشرت الرئة اليسرى بشكل جيد - مفجر صدر
Fr 28 - اغلاق على طبقات دون اختلاطات







فتح صدر جاني ايسر





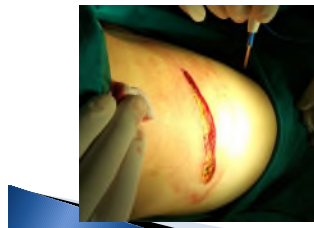

احتشاء البطن في الصدر



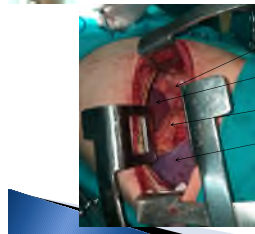

- » المعدة
- » الطحال
- » الثرب
- » الرئة مخموصة

إعادة المعدة و الشرب و الطحال الى البطن





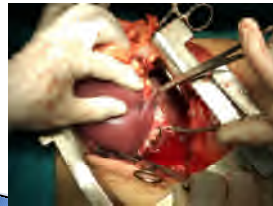

الحجاب الحاجز المتمزق بعد اعادة الاحشاء
الى البطن





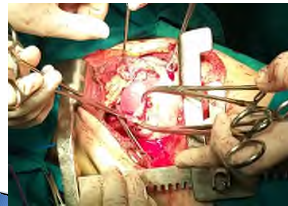

الحجاب الحاجز بعد الاصلاح



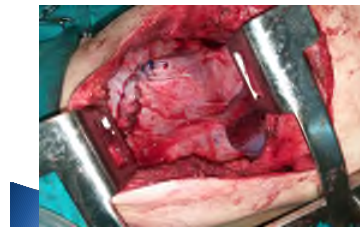

انتشار الرئة المحمومة



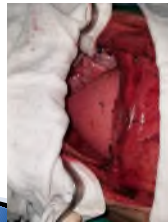

اليوم الأول بعد العمل الجراحي

CBC	مقفر الصدر	ABGs	حيويا
W : 16	GLU: 94	PH : 7.35	ضغط = 66 / 100
N : 82	UREA: 10	PaCO2 : 35	نبض = 88
HB : 9.7	CR: 0.8	PaO2 : 78	RR = 24
HT : 30	TP: 5	HCO3 : 19	الأكسجة = 97%
PLT : 297	ALB : 3	SaO2 : 94 %	مقفر الصدر 200 مل مصل



صورة الصدر البسيطة بعد الجراحة



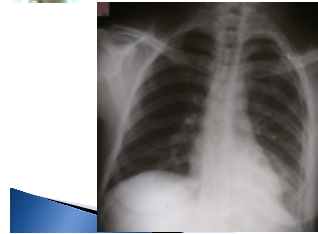

صورة الصدر البسيطة بعد الجراحة





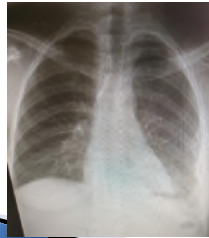

صورة صدر بعد شهر من العمل الجراحي





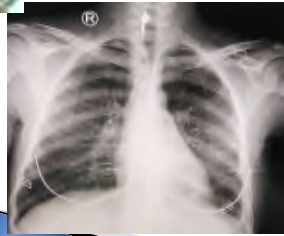

شكرا لاصغائكم

